



# 臺中市獸醫公會

會訊第 062 期

國內郵資已付台郵局  
中台字第1498號等字樣

【發行人】石金生  
【編輯】林辰柔 葉英良 陳道杰 賴政宏 林曉程 林金龍 鍾淑玲

【會址】台中市北區北平一街3號  
【網址】www.ctcvma.org.tw

【電話】04-2295-8456  
【傳真】04-2295-8557  
【Email】tcvma@ms28.hinet.net

【會址】台中市北區北平一街3號  
【網址】www.ctcvma.org.tw



## 【111年01月~06月新進會員】



### 會務訊息

#### 一、理事會重要決議事項：

- 1.本會故楊常務理事昌珩辭世，由候補理事賴政宏獸醫師遞補理事一職。常務理事補選：由黃光輝理事當選常務理事。
- 2.因COVID-19疫情持續升溫本年度會員旅遊活動及上半年度夏季學術活動暫停辦理。
- 3.自112年起讀書會每場300元，本會會員持一卡通會員證刷卡報到得免費參加讀書會課程(宣導期自即日起至111年12月31日止)。

#### 二、2022臺中市獸醫師公會臨床讀書會第1場次

講題：關於焦蟲~我們該知道的事！  
講師：國立中興大學獸醫系專案助理教授 劉品辰 獸醫師  
時間：111年7月21日(週四)  
晚上22:00~24:00 (21:30開始報到)  
地點：天閣酒店台中館2樓會議廳  
(台中市南屯區大墩路525號)

#### 三、2022「物理治療與中獸醫光療的臨床應用」專題研討會

- (1)復健醫學於犬貓後肢關節疾病之應用/  
恩澤動物醫院 林錫佑 獸醫師
  - (2)雷射治療合併其他治療的經驗分享 /朱建光 獸醫師
  - (3)癱閉之中獸醫針灸與雷射復健聯合運用/葉俊龍 獸醫師
- 時間：111年9月18日(週日)上午9:00~下午5:00  
地點：集思台中新烏日會議中心富蘭克林廳

#### 四、本會目前會員人數(截至111.06.30止)

開業會員：278名。執業會員：572名。  
普通會員：20名。資深會員：46名。  
贊助會友：3名。總計人數：919名。  
本市立案動物醫院共計265家。

#### 【動物醫院喬遷】

五福動物醫院 04-23762508

院長：單黛安 獸醫師

院址：臺中市西區五權路2-191-8號

宏仁動物醫院 04-26221278

院長：李宗思 獸醫師

院址：臺中市清水區五權東路182號

國立中興大學獸醫教學醫院 04-22870180

院長：許添桓 獸醫師

院址：臺中市西區向上路一段21號

聖愛動物醫院大甲院 04-26886136

院長：王愉協 獸醫師

院址：臺中市大甲區五福街22號

會員編號	身分別	姓名	服務單位	申請入會日期
TCV1053	執業	許妍昕	東大動物醫院	111.01.03
TCV1054	執業	林慧亭	湖光動物醫院	111.01.05
TCV1055	執業	葉蔚萱	爪子村動物醫院	111.01.10
TCV1056	執業	吳紹瑜	慈愛動物醫院中港分院	111.01.11
TCV1057	執業	葉家愷	春天動物醫院	111.01.12
TCV1058	執業	張紋綺	農委會動物防疫檢疫局台中分局(動物檢疫課)	111.01.14
TCV1059	執業	陳思樺	貝親動物醫院	111.01.17
TCV1060	執業	侯德奎	待業中	111.01.17
TCV1061	執業	張瀾云	執業執照6/16申請 停業中	111.01.20
TCV1062	執業	詹詠涵	毛克利動物醫院	111.01.24
TCV1063	執業	何沅珊	毛克利動物醫院	111.01.24
TCV1064	執業	陳瑞華	吉米哈利動物醫院	111.01.26
TCV1065	執業	張芳瑀	吉米哈利動物醫院	111.01.26
TCV1066	執業	高維隆	農委會動物防疫檢疫局台中分局(台中港檢疫站)	111.01.27
TCV1067	執業	陳俞安	吉米哈利動物醫院	111.02.16
TCV1068	執業	陳語辰	臺中市大肚區公所	111.02.16
TCV1069	執業	張蕙茹	泡泡動物醫院	111.02.13
TCV1070	普通	薛進億	君聖實業有限公司	111.02.18
TCV1071	執業	李松洋	待業中	111.02.21
贊字005	贊助會友	陳明進	埔里動物醫院	111.02.24
TCV1072	執業	張力中	佳群動物醫院	111.03.18
TCV1073	執業	馮經香	保羅紀野生動物專科醫院	111.03.28
TCV1074	執業	陳玢帆	毛導動物醫院	111.03.31
TCV1075	執業	林松韻	全國動物醫院	111.04.15
TCV1076	執業	方映婷	臺中市動物保護防疫處	111.04.18
TCV1077	執業	林曼妙	心美動物醫院	111.04.22
TCV1078	執業	吳怡珣	中興大學獸醫教學醫院	111.05.03
TCV1079	執業	洪浚瑜	湖光動物醫院	111.05.04
TCV1080	執業	粘筱蘭	格林威治動物醫院	111.05.04
TCV1081	執業	陳筱潔	康德動物醫院	111.05.05
TCV1082	執業	林毓堯	艾利動物醫院	111.05.09
TCV1083	執業	汪紋緯	中興大學動物疾病診斷中心	111.05.20
TCV1084	執業	陳怡如	臺中市動物保護防疫處	111.05.30
TCV0564	執業	劉又瑄	中興大學動物疾病診斷中心	111.05.20
TCV0669	執業	林育呈	臺中市動物保護防疫處	111.05.20
TCV0964	執業	賴雨瑄	凱特森貓專科醫院	111.06.13

#### 【新開幕動物醫院】

亞洲大學獸醫教學醫院 04-23323456

院長：祁偉康 獸醫師

院址：臺中市霧峰區柳豐路500號

北大動物醫院 04-24361275

院長：王希維 獸醫師

院址：台中市北屯區建和路二段300號

**全能貓**

輕鬆躲過威脅  
才是全能貓咪

唯一同時防治跳蚤 蝨蟲 心絲蟲 等10種內外寄生蟲

Broadline Plus  
Broadline Plus

**錠除 PLUS**

3倍長效 · 輕鬆守護  
一次解決多種體內、外寄生蟲

3 三個月用一次  
保潔、方便、無副作用

Broadline Plus  
Broadline Plus  
Broadline Plus

MSD Animal Health



## 以羊膜搭配纖維蛋白密封劑治療犬輪狀部皮樣囊腫切除後傷口 ( A combined approach of amniotic membrane and fibrin sealant for limbal dermoid removal )

中興大學獸醫教學醫院 白佳靈獸醫師

病史：患犬為九個月齡雌性已絕育大麥町犬，主訴為自領養時，飼主發現右眼有異生物。

門診檢查：理學檢查無明顯異常。眼科學檢查，外觀可見右眼外腹側有一粉紅色堅實團塊，團塊大小約為1.4x8x2mm，團塊範圍包含角膜、輪狀部(limbus)及結膜，團塊表面明顯可見毛髮。(圖一)

表一 就診日眼科學檢查	右眼	左眼
角膜反應	+	+
瞳孔對光反射 (直接)	+	+
瞳孔對光反射 (間接)	+	+
眩光反射	+	+
眼瞼反射	+	+
Schirmer Tear Test (STT 1)	24 mm/min	25 mm/min
角膜螢光染色試驗	-	-
閃燈試驗 (flare)	-	-
眼壓 (tonopen)	8-11 mmHg	8-10 mmHg
裂隙燈檢查 (slit lamp)	眼內結構無明顯異常	眼內結構無明顯異常

初步診斷為右眼皮樣囊腫 (Dermoid in the right eye)。當日門診開立右眼維蒂斯凝膠 (Vidistic® gel) 一天三到四次。病患於一個月後回診，飼主表示淚溢症狀及搔抓眼睛頻率皆增加。理學檢查無明顯異常。眼科學檢查，右眼外腹側團塊大小無明顯改變，毛髮增長，且會碰觸到周圍角膜。由於病患不適感增加，建議進行團塊切除及羊膜搭配纖維蛋白膠進行傷口修補。

手術：以morphine, zoletil®, dexmididomidine 肌肉注射，propofol 2mg/kg 導入麻醉，isoflurane 維持麻醉，術中給予fentanyl bolus止痛。以200倍稀釋優點刷洗眼表及眼周，50倍稀釋優點刷洗眼瞼及周圍部位。以calipers量測團塊大小。以No. 64 beaver刀片沿團塊周圍進行切創，以角膜層切術(lamellar keratectomy) 移除整層團塊至結膜。將團塊取下後，可見中層深度角膜及結膜傷口(圖二)，以鑽石角膜清創鑽(diamond burr)進行角膜傷口清創。將羊膜(Vetrix® EyeQ)修整至符合傷口大小(圖三)，以纖維蛋白膠(Baxter Artiss solution for Sealant)固定羊膜至傷口(圖四)。4-0 nylon 進行外眼角暫時縫合(lateral tarsorrhaphy)以減少傷口暴露面積。術後給予口服抗生素及消炎止痛藥，並給予點眼抗生素及玻尿酸人工淚液。術後回診：術後一週回診，病患無不適感，有少量黏液樣分泌物。理學檢查無明顯異常。眼科學檢查，外觀右眼羊膜貼附良好，傷口處角膜血管及肉芽新生。(圖五)

表二 術後一週回診眼科學檢查	右眼	左眼
角膜反應	+	+
瞳孔對光反射 (直接)	+	+
瞳孔對光反射 (間接)	+	+
眩光反射	+	+
眼瞼反射	+	+
角膜螢光染色試驗	+(角膜肉芽上)	-
閃燈試驗 (flare)	-	-
眼壓 (tonopen)	8 mmHg	13-15 mmHg
裂隙燈檢查 (slit lamp)	眼內結構無明顯異常，傷口及周圍角膜水腫及伴隨小水泡，從結膜至角膜狀部角緣可見血管及肉芽	眼內結構無明顯異常

永豐銀行 Bank SinoPac

個人收發 Apple Pay 收款服務

詳情資訊請參閱活動網頁並以本行最新公告為準，如有問題請洽永豐銀行服務專線：(02)2183-5813

zoetis

CYTOPPOINT 安逸膚

針服長期搔癢管理

1 天內有效緩解搔癢

持續時間 1 個月

第1個核准用於管理犬異位性皮膚炎的單株抗體

維持給予口服抗生素及酵素，點眼藥包含抗生素、免疫抑制劑及玻尿酸人工淚液。術後兩週回診，病患無不適感，角膜肉芽範圍縮小。眼科學檢查：眼內結構無明顯異常，傷口及周圍角膜水腫並伴隨小水泡，從結膜至近輪狀部角膜可見血管及肉芽。拆除外側眼瞼暫時閉合，停止給予口服藥，開立點眼藥包含抗生素、免疫抑制劑、類固醇消炎藥及5%氯化鈉眼藥水。(圖六)術後一個月回診，未見角膜肉芽，癒合良好，於傷口輪狀部周圍可見角膜斑痕。停止所有眼藥。(圖七)

討論：輪狀部團塊之區別診斷為非腫瘤化囊腫、膿瘍、炎症性疾病(結節狀肉芽腫性上鞏膜角膜炎 nodular granulomatous episcleritis, NGE) 及腫瘤如皮樣囊腫、黑色素瘤、血管肉瘤、鱗狀細胞癌、乳突瘤及淋巴瘤。1 角膜上皮包涵性囊腫 (corneal epithelial inclusion cyst) 為一白色到粉紅色角膜突起團塊，為慢性、無疼痛性但有可能會影響視力。發生原因為先天或推測有創傷病史，比如角膜手術後。上皮沈積在深層角膜，培養及細胞學顯示無有機體或白血球。與角膜膿瘍的臨床症狀差別為，膿瘍通常伴隨疼痛感。結節狀肉芽腫性上鞏膜角膜炎為多發或單一於輪狀部突起及浸潤周圍角膜基質的團塊，好發品種為牧羊犬、可卡犬及喜樂蒂牧羊犬。組織必理學檢查為肉芽腫性炎症。主要細胞型態為組織球、淋巴球及漿細胞。皮樣囊腫為一先天疾病造成異位瘤(choristoma)，長在錯誤地方的正常組織。病兆發生位置包含角膜、結膜及眼瞼皮膚。最可能的發生原因為外胚層錯誤分化。組織檢查顯示為複層鱗狀上皮角質化及不同程度色素化，相關的真皮層包含皮脂腺、汗腺、脂肪組織及毛囊。有時則包含軟骨及骨頭。皮樣囊腫的邊緣會融入到角膜及結膜上皮及基質。輪狀部黑色素瘤(limbal melanomas)較為良性腫瘤，有可能會侵犯到角膜或眼內結構。外觀大部分平滑且色素化，但少部份為非色素化。好發於兩種年齡層，二到四歲組別傾向具侵犯性且生長速度較快。年長組為八到十一歲，腫瘤較穩定且通常為理學檢查時意外發現，好發於德國狼犬、黃金獵犬及拉布拉多獵犬。血管肉瘤有可能為角膜原發性腫瘤或起源於輪狀部。外觀為紅色不規則突起團塊，很常伴隨廣泛角膜血管新生及病兆旁角膜水腫。原發性角膜鱗狀細胞癌於犬隻少見，屬於上皮內腫瘤。外觀為多葉、粉紅至白色突起團塊。推測發生原因與慢性角膜刺激或慢性角膜炎相關，好發於短吻犬。乳突瘤常發生於年輕犬隻，與長在嘴巴及眼瞼的外生及分支乳突樣突起相似。發生原因可能為乳突瘤病毒感染或慢性角膜炎。淋巴瘤有可能侵犯角膜且呈現粉紅色至白色浸潤。病兆包含基質內、鞏膜或上鞏膜。與全身性淋巴瘤相關。輪狀部團塊的最終診斷須依靠組織病理學檢查判斷。此病例因預算考量，團塊切除後並未進行組織病理學檢查。1 依據病犬發生年齡為九個月齡、外觀為粉紅色突起、表面有毛髮生長、進展速度緩慢且病兆周圍無明顯血管增生，最終診斷為皮樣囊腫。

京鉅科技

LAWTON MEDIZINTECHNIK

德國原廠 100% 的工藝堅持

免操心 MILPRO® 免操心

最全面的口服心臟病預防用藥

5效合一 最安心

京鉅科技



若角膜深度少於三分之一，則可以內科治療提供角膜癒合。若角膜深度超過二分之一，則屬深層角膜切除，需評估切除後進行結膜皮瓣移植。病兆大範圍皮樣囊腫切除，可使用羊膜移植，增強癒合及減少角膜斑痕。3 此病患因伴隨淚溢及不適感增加，遂進行完整切角膜層切除術(complete incision keratectomy)，以顯微手術刀片囊腫周圍進行適當深度切創，再將刀片以平行角膜方式深入囊腫下方，需注意切創深度不可造成角膜穿孔，切除後角膜傷口為中層深度潰瘍。

角膜傷口修補分成角膜上皮癒合、基質癒合及內皮癒合。角膜上皮細胞以基底層細胞增生及表面細胞脫落來維持。輪狀部的幹細胞則負責基底細胞的更新。當上皮缺損一小時內，周圍上皮細胞滑動及進行有絲分裂。基質缺損時，則以膠原蛋白合成及交叉連結、蛋白聚醣合成和傷口重塑來達到基質取代。受傷後一到兩小時，會由淚膜給予嗜中性球。區域性角質細胞會轉成纖維母細胞，增生並快速形成交回蛋白及其他細胞外基質組成。而新的膠原蛋白纖維非組織排列則造成角膜疤痕。4 當角膜慢性、感染性、進展性深層潰瘍時，結膜瓣移植可提供角膜支撐，纖維血管組織填充角膜缺損並帶來血管供應，提供免疫物質、系統性抗體及抗膠原蛋白酶。5 另外，羊膜也用於角膜重建，其優點為抗纖維化、抗血管化、抗蛋白酶及抗炎作用。除了取代缺損或異常組織、提供支撐外，也作為上皮延展的取代物。6 因此，羊膜可提供較好上皮傷口癒合。

結膜瓣、羊膜移植會須以眼科顯微手術方式進行，不僅有顯微設備及手術技巧訓練的要求，角膜上的顯微縫線需注意會在術後造成病患不適感、角膜疤痕及感染風險。角膜纖維蛋白密封劑的產生提供固定結膜瓣和羊膜移植的新選擇。角膜纖維蛋白密封劑由兩種纖維蛋白黏合劑組成，包括蛋白黏合劑溶液(iibrinogen)及凝血酶溶液(thrombin)，凝血酶溶液在鈣及factor XIII出現下，將蛋白黏合劑溶液轉換成不可溶蛋白黏合劑溶液。美國食品及藥品管理局於1998核准使用液體纖維蛋白密封劑。使用目的根據不同比例的蛋白黏合劑溶液及凝血酶溶液分為止血、黏著及密封。7 本病例使用ARTISS，其人類纖維蛋白原濃度為72-110mg/ml 及人類凝血酶為3.2-5.0 IU/ml，使用目的為黏著，適用症包含燒燙傷及臉部除皺手術，於人類皮樣囊腫手術，也曾被用於黏著羊膜，修補角膜傷口。其優點為快速提供足夠固定力，減少手術時間，避免因手術縫線造成病患術後不適感，及減少疤痕及術後感染風險。8

本病例移除皮樣囊腫後之角膜傷口深度為中層，會建議以結膜瓣、羊膜或其他生物修補片提供結構支撐，羊膜搭配纖維蛋白密封劑治療此傷口，可減少手術時間或顯微手術之器械及技術要求，還可避免縫線造成術後角膜疤痕及避免感染風險，術後並無觀察到過敏或其他不良反應，傷口癒合良好。因此，羊膜搭配纖維蛋白密封劑可做為各類角膜疾病治療新選擇。

#### 參考資料

1. Dubielzig, R. R., Keiring, K. L., McLellan, G. J., & Albert, D. M. (2010). *Veterinary ocular pathology E-book: a comparative review*.
2. il Lee, J., jin Kim, M., hwan Kim, I., bum Kim, Y., & cheol Kim, M. (2005). Surgical correction of corneal dermoid in a dog. *Journal of veterinary science*, 6(4), 369-370.
3. Gelatt, K. N., Gelatt, J. P., & Plummer, C. (2011). *Veterinary Ophthalmic Surgery*. Elsevier Health Sciences.
4. Gelatt, K. N., Ben-Shlomo, G., Gilger, B. C., Hendrix, D. V., Kern, T. J., & Plummer, C. E. (Eds.). (2021). *Veterinary ophthalmology*. John Wiley & Sons.
5. Maggs, D., Miller, P., & Ofri, R. (2017). *Slatter's Fundamentals of Veterinary Ophthalmology E-Book*. Elsevier Health Sciences.

6. Kalpravidh, M., Tuntivanich, P., Yongsakul, S., & Sirivaidyapong, S. (2009). Canine amniotic membrane transplantation for corneal reconstruction after the excision of dermoids in dogs. *Veterinary research communications*, 33(8), 1003-1012.
7. Spontnitz, W. D. (2014). Fibrin sealant: the only approved hemostat, sealant, and adhesive—a laboratory and clinical perspective. *International Scholarly Research Notices*, 2014.
8. Pirouzian, A., Ly, H., Holz, H., Sudesh, R. S., & Chuck, R. S. (2011). Fibrin-glue assisted multilayered amniotic membrane transplantation in surgical management of pediatric corneal limbal dermoid: a novel approach. *Graefe's Archive for Clinical and Experimental Ophthalmology*, 249(2), 261-265.

#### 圖表

(圖一) 術前眼球外觀，可見右眼外腹側有一粉紅色堅實團塊，團塊大小團塊表面明顯可見毛髮。



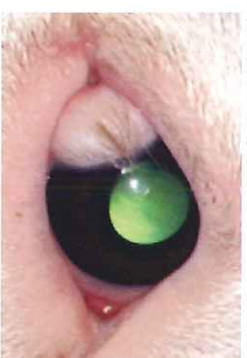

(圖二) 將團塊取下後，可見中層深度角膜及結膜傷口。



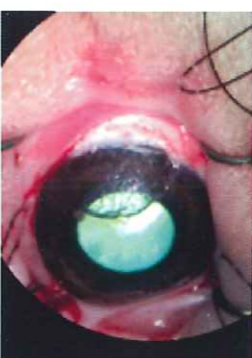

(圖三) 將羊膜(Vetrix® Eye®)修整至符合傷口大小。



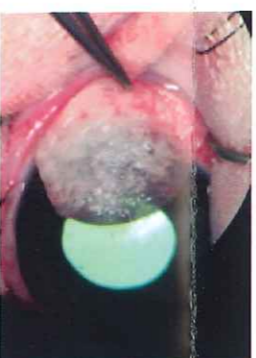

(圖四) 以纖維蛋白膠(Baxter Artiss solution for Sealant)固定羊膜至傷口。



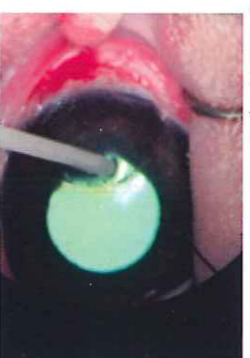

(圖五) 術後一週回診，右眼羊膜貼附良好，傷口處角膜血管及肉芽新生。



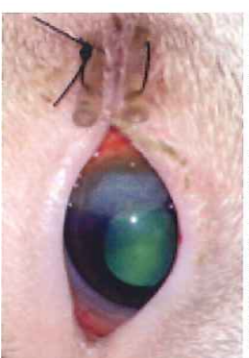

(圖六) 術後兩週回診，傷口及周圍角膜水腫並伴隨小水泡，從結膜至近輪狀部角膜可見血管及肉芽。



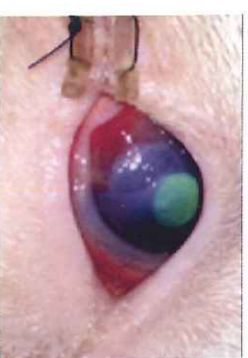

(圖七) 術後一個月回診，未見角膜肉芽，癒合良好，於傷口輪狀部周圍可見角膜斑痕。





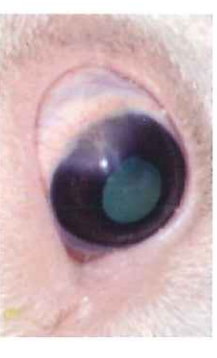

# 社團法人臺中市獸醫師公會第二十屆第二次理、監事聯席會議紀錄

壹、時間：中華民國111年05月22日（星期日）上午10時整。

貳、地點：潮港城2樓倫敦廳

參、主持人：石理事長 金生

肆、出席人員：理事應到25人、實到18人；監事應到7人、實到5人。

記錄：鍾淑玲

六、案由：討論111年會員旅遊活動事宜。

說明：COVID-19疫情不斷攀升，請討論今年度會員旅遊活動是否照常舉辦。

決議：經出席理事舉手表決以10票同意本(111)年度會員旅遊活動暫停辦理。

七、案由：請追認自111年起本會讀書會每場300元，會員持一卡通會員證刷卡報到得免繳報名費。

說明：原預定5/19日召開第一場讀書會，非會員依慣例每場報名費300元，至於會員收不收費因來不及送理事會討論，權宜之計才在理監事Line群族，召開線上緊急投票表決是否同意自111年起讀書會每場300元，本會會員持一卡通會員證刷卡報到得免費參加讀書會課程。

投票時間：即時起至4/21中午12:00截止。

投票結果：同意票：22票，未表示意見者：3名

擬辦：(一)以上結論提理事會追認。

決議：(1)無異議通過。

(2)以理事票17票同意宣導期至111年12月31日止，並同意授權由學術組擬定相關實施細則後提至理事會報告。

八、案由：討論本會小動物收費標準表修正案。

說明：會員反應，本會小動物收費標準表部份收費品項及說明欄不明確，野生動物的診療收費標準是否應比照小動物收費標準表，擬請法規組邀請相關單位業務負責人通盤檢視討論，獲致共識後，再提理事會審議。

決議：(1)同意授權由法規組參考其他縣市收費標準並召集開業獸醫師、臨床獸醫師、臺中市動物保護防疫處動物藥品組代表、中興大學代表..等相關單位人員一同參與研擬小動物收費標準表修訂案，再提理事會審議。

(2)另依獸醫師法第11條及第32條規定，獸醫師如無正當理由，不得拒絕填寫發病歷摘要、診斷書、檢驗證明書、影像紀錄及其他診療相關證明文件，為避免獸醫師違規受罰，發函宣導本市動物醫院依規辦理。

九、案由：請審議本會會務顧問及法律顧問聘任案。

說明：因應本會會務及業務發展需要，並依據章程第27條本會歷任理事長為本會榮譽顧問，終身聘任。會務顧問由該屆理事長提名，經理事會決議通過聘任之，其任期與該屆理事會相同，必要時得邀請列席理事會議，會務顧問簡歷冊請參閱附件四。

決議：照案通過，並同意邀請行政院農業委員會動植物防疫檢疫局臺中分局王子政分局長，增聘為本屆會務顧問。

拾、臨時動議：

提案人：林常務理事辰柔 附議：王副理事長志遠

案由：公會年度計畫中，每年皆會規劃兩場大型學術活動(夏季、冬季)，但因目前COVID-19疫情持續升溫，確診人數不斷攀升，擬請討論原訂7月10日夏季學術活動是否停止辦理，以減少群聚衍生的交叉感染。

決議：經出席理事表決，以13票決議停止辦理本(111)年度夏季學術活動。

提案人：石理事長金生 附議：黃常務理事光輝

案由：有關會館漏水訴訟民事強制執行案，擬委任群策法律事務所代為執行，律師委任費為5萬元整，提請理事會追認。

決議：經出席理事17票全數同意委任群策法律事務所代為強制執行。

拾壹、散會：中午12時20分。

理事：石金生、吳錫銘、林辰柔、陳翊龍、王志遠、謝明緯、紀又銘、潘春英、戴河南、彭國楨、林金龍、葉英良、廖子誼、黃光輝、謝孟通、李和羿、曾志浩、李宣儒。  
監事：陳聖怡、謝英杰、余美珠、傅宗經、盧文鴻。  
請假人員：楊昌珩(歿)、陳光輝、陳道杰、許添桓、邱百川、龔芳平、林晞程、陳永群、陳南居。  
列席人員：榮譽顧問劉彥杰、榮譽顧問黃銘峰、臺中市動物保護防疫處林逸倫技士。

伍、主席致詞：(略)

陸、上次會議執行報告：

一、本會第20屆第1次會員大會會議紀錄、110年度工作報告書、歲入歲出決算書、111年度工作計畫書、歲入歲出預算書、章程第35條修正及第1次理事、監事會會議紀錄等資料，臺市府社會局中市社團字第1110050672號函示收悉備查。

二、本會第二十屆理事、監事、總幹事簡歷名冊及第19屆移交清冊，市府社會局111年4月28日中市社團字第1110055842號函示收悉備查。

柒、財務報告：

一、本季(1-4月份)財務收支報表請參閱(附件一)。  
二、111年1月1日至4月30日止共計收入3,120,720元，支出1,497,090元，結餘1,623,630元。

捌、會務報告(附件二)：(略)

玖、討論事項：

一、案由：審議會員申請出會案。(請參閱申請書)說明：執業會員陳室松、湯雅婷、陳姿好、陳姿雁、黃宏展、蘇沅慧、莊友宏、溫翠菁、鄭穎翔、李若瑄、李俊陞等11名，因職務他遷申請出會。依章程第八條第一項規定予以出會。

決議：照案通過。

二、案由：審議獸醫師入會申請案。(請參閱申請書)

說明：陳思樺、侯德奎、張云、詹詠涵、何沅珊、陳端華、張芳瑀、高維隆、陳俞安、陳語辰、張蕙茹、薛進億、李松洋、張力中、馮經喬、陳玠帆、林松韻、方映婷、林旻妙、吳怡珣、洪浚瑜、粘筱蘭、陳筱潔、陳明進、林玠堯等25名申請入會。

決議：申請資料經審查無誤，依章程規定准予入會。

三、案由：審議本屆副理事長人選案。

說明：(一)依據本會章程第十九條規定，副理事長二人，由理事長就常務理事中提名經理事會同意選任之，輔佐理事長處理會務事宜，...。  
(二)理事長提名吳錫銘常務理事、王志遠常務理事擔任本屆副理事長。

決議：無異議，照案通過。

四、案由：本屆常務理事補選及審議理事遞補案。

說明：本會故楊常務理事昌珩辭世，依章程規定理事一職擬由候補理事賴政宏獸醫師遞補，常務理事由理事會補選之，請討論。

決議：(1)同意由候補理事賴政宏獸醫師遞補為第二十屆理事。

(2)補選常務理事：

計票：王志遠、唱票：吳錫銘、監票：陳聖怡  
恭喜黃光輝理事以15票當選第二十屆常務理事。

五、案由：討論理、監事任務編組案。

說明：為充分發揮本會功能，並依各位理、監事意願編組，各組組長由理事長推薦經理事會通過聘任之，請參閱附件三。  
決議：照案通過。